

# Onychauxis

## **Beschrijving:**

Onychauxis is het gevolg van een gedeeltelijke maar blijvende beschadiging van de nagelmatrix door:

- een trauma
- verwaarlozing van het knippen
- chronische huidziekte of schimmelinfecties
- algemene ziekte

Onychauxis is een abnormale verdikking of hypertrofie van de nagelplaat vanaf de basis naar de vrije nagelrand toe. De nagelplaat krijgt een matte kleur variërend van vuilwit tot geel en soms bruinzwart. De nagelwallen worden groter door de verdikte zijranden van de nagel.

De aandoening kan zich op elke teen manifesteren, maar zal meestal enkel de nagel van de grote een aantasten.

Doordat de dikke nagel moeilijk geknipt kan worden zal hij meestal evolueren naar een verwaarloosde teennagel die pijnlijk is door druk van de schoen.



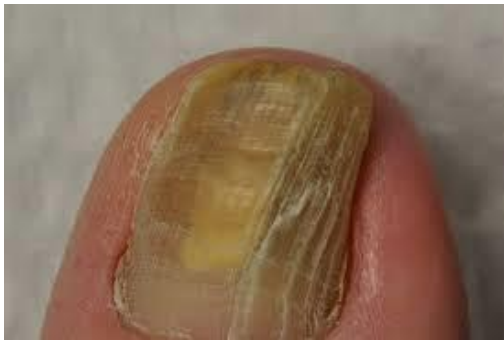

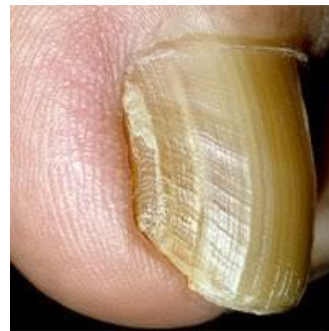

*Een abnormale verdikking van de nagelplaat*

## **Behandeling:**

De nagel moet zoveel mogelijk in zijn normale vorm worden teruggebracht (dunner maken met frees) omdat hierdoor druk op de nagelmatrix verminderd. In tweede instantie worden de nagelwallen en vrije nagelrand vrijgemaakt.

De beschadiging van de matrix is onherstelbaar, zodat de behandeling regelmatig herhaald moet worden.